## De quoi s'agit-il ?

- **Lésion très superficielle → atteinte exclusivement épidermique**
  - Inflammation épidermique → discuter les dermocorticoïdes
  - Pas d'atteinte du derme → pas besoin de faire bourgeonner



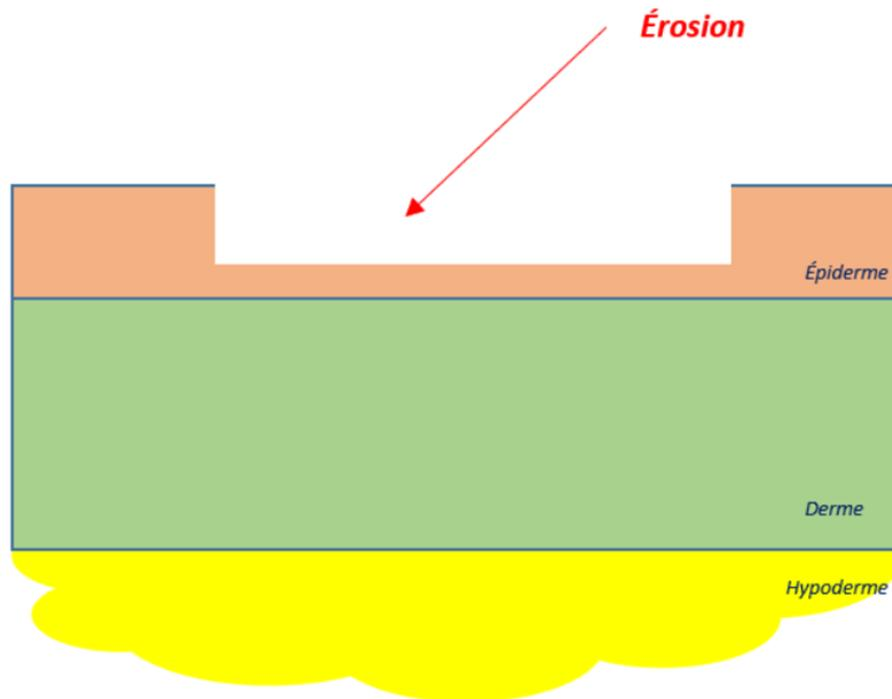

## Trois formes cliniques

Érosion en nappe



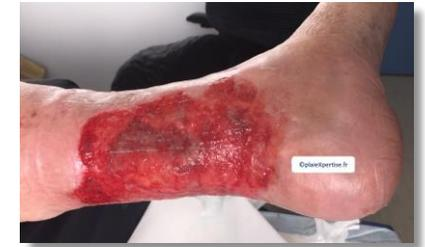

Érosion ponctiforme  
> 1 cm Ø



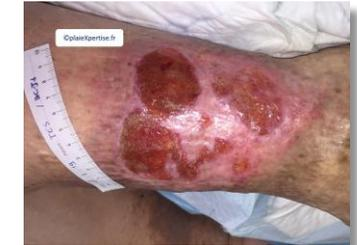

Érosion ponctiforme  
< 1 cm Ø

