

## Terrain

- **Traumatisme initial**
- **Atrophie cutanée**
- **Dermatoporse**



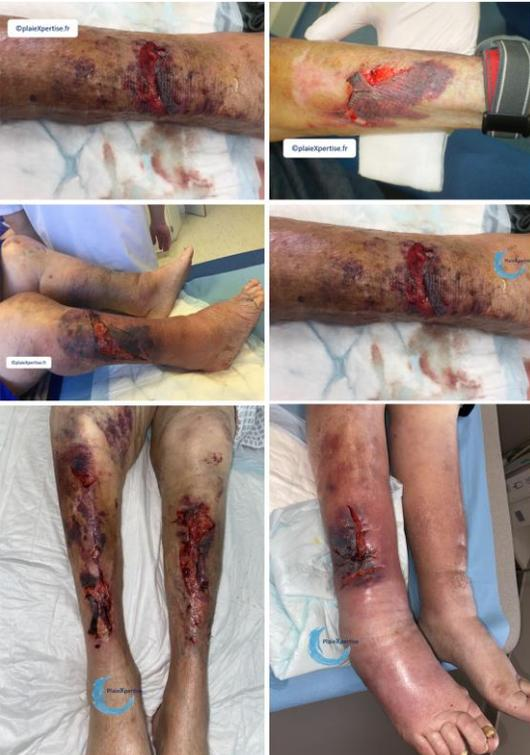

## Diagnostic

### Déchirure type 1

- Déchirure linéaire
- Pas de perte tissulaire



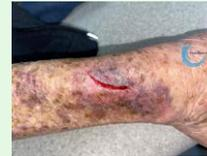

### Déchirure type 1

- Perte tissulaire partielle
- Le lambeau repositionné ne recouvre pas la totalité de la plaie



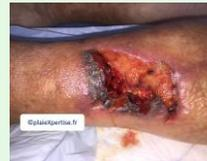

### Déchirure type 1

- Perte complète du lambeau



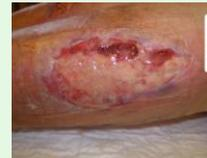

### Peau Péri Lésionnelle

- Atrophie / hématome / pseudo cicatrices stellaires

## Prise en charge

### Prise en charge générale

- Lavage à l'eau et au savon
  - Sans antiseptique
  - Éviter les gants → risque d'aggravation
- Vérifier la vaccination antitétanique
- **Contre-indication**
  - Pansements adhésifs
  - Attention

### Traitement local

- **Peau Péri Lésionnelle** → Crème émolliente
- **Que faire du lambeau ?**
  - Si nécrose → l'éliminer
  - Sinon le repositionner et surveiller

Plaie 

- Interface (Urgotul / Mepitel One / Adaptic Touche
- Pansement super absorbant

Plaie 

- Interface + pansement américain
- Hydrocellulaire siliconé