

## Terrain

- **Patient âgé**
- Facteurs favorisants
  - Maladies neuro dégénératives
  - Traitements: diurétiques de l'anse / spironolactone / gliptines/ neuroleptiques



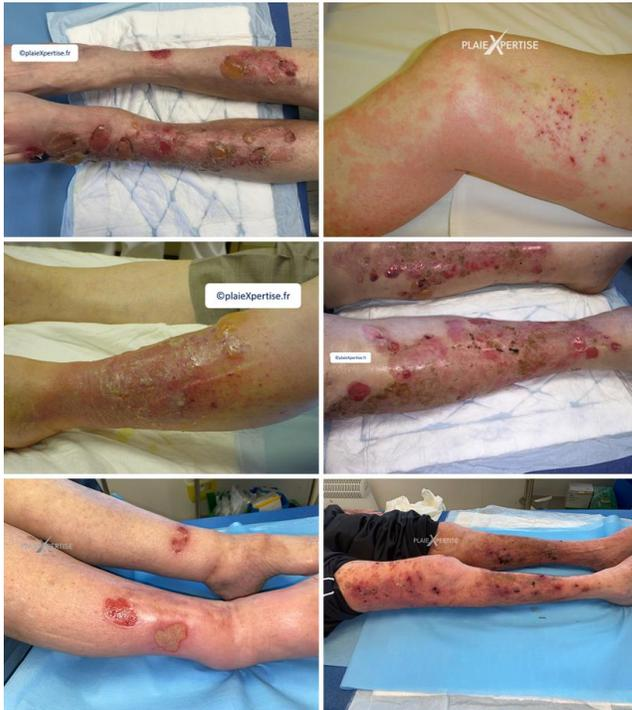

## Diagnostic

### Aspect des lésions

- Bulles claires tendues
- Sur base érythémateuse
- Érosions post bulleuses
  - Érosions arrondies > 1 cm ®

### Peau Péri Lésionnelle

- Éruption eczématiforme et urticarienne

### Douleur

- **Prurit +++++**

## Examens complémentaires

- Biopsie cutanée ( + immunofluorescence)
- NFP → Eosinophilie ?
- Ac anti membrane basale épidermique

## Prise en charge

### Traitement spécifique ou étiologique

- **Avis spécialisé souhaitable**
  - Diagnostic
  - Projet thérapeutique
  - Traitement par Méthotrexate dans les formes résistantes

### Traitement local

- **Compter les bulles**
  - Élément pronostic et de suivi thérapeutique
- Percer les bulles
- **Dermocorticoïdes selon un protocole bien défini**
- Pansement non adhérent et absorbant
  - Interface (Urgotul / Adaptic touch / Mepitel one)

