

Reconnaitre → stade rose

- **Stade final de la cicatrisation**
- **Aspect clinique**
 - Rose nacré
 - Rétraction des berges
 - Extension à partir des berges



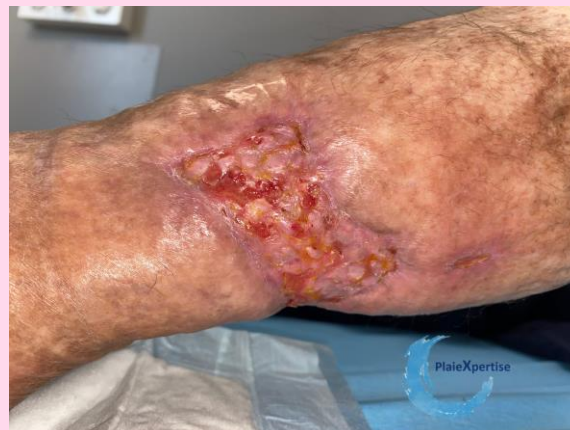

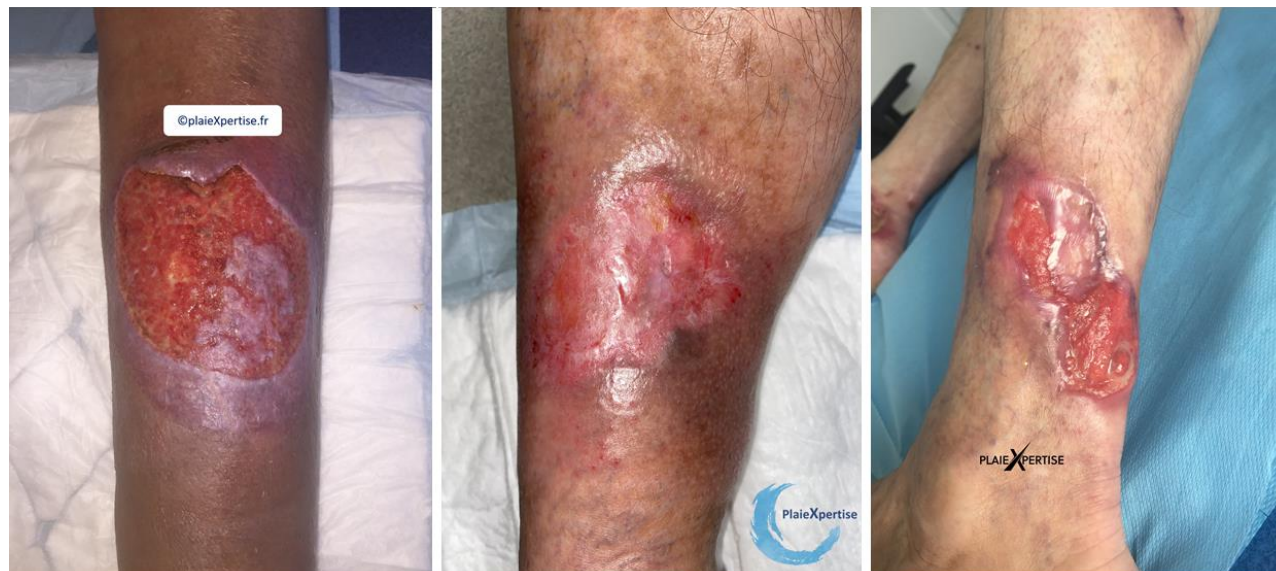

Prise en charge



- **Éviter**
 - Antiseptiques
 - Adhésifs
 - Topique à risque d'allergie

Peau péri lésionnelle

- Normale ou sèche → émollient
- Irritée / eczématisée → dermocorticoïde*

Plaie 

- PSA ** directement sur la plaie
- Ou Urgotul® + PSA**

Plaie 

- Urgotul® ou Fibre HPA *** + Psmt américain
- Ou Hydrocellulaire siliconé

Plaie 

- Interface + psmt américain
- Ou Hydrocellulaire siliconé

* Sur décision médicale

** PSA → Pansement Super Absorbant

*** HPA → Haut Pouvoir d'Absorption