

Ulcère de la région achilléenne

Étiologies

- Traumatismes (compression +++)
- Ischémie
- Angiodermite

Risques

- Exposition du tendon d'Achille
- Exposition osseuse (ostéite d'insertion)
- Impotence fonctionnelle

Avis spécialisé recommandé

Consignes générales

- Lavage eau + savon
- Prise en charge de la peau péri lésionnelle
- Vérifier la vaccination anti-tétanique
- **Immobilisation de l'articulation**

Détersion



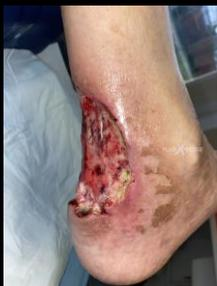

Détersion mécanique ⚠

Pansements humides ⚠

Pansements secs 👍

Tendon nécrotique humide

Tendon nécrotique sec

Plaie [noir] [jaune] [bleu]

Plaie [noir] [jaune] [bleu]

Plaie [noir] [jaune] [bleu]

- Alginate
- Fibres HPA *
- Chirurgie ?
- TPN + instillation

- Sorbact hydroge®
- Chirurgie ?
- TPN + instillation

- Alginate
- PSA**
- Si douleur: Urgotul + PSA**

- Fibres HPA *
- Pansement américain

- Scarification
- Détersion mécanique prudente
- Hydrogel / Sorbact hydrogel®
- Pansement américain

Plaie bourgeonnante

Plaie [rouge] [bleu]

Plaie [rouge] [bleu]

- Alginate
- PSA**
- Si douleur: Urgotul + PSA**

- Fibres HPA *
- Pansement américain