

## Aspects cliniques

- Plaie profonde
- Zones de décollements péri lésionnel
- Trajet fistuleux

## Exploration d'une plaie cavitaire

- **Indispensable**
  - Pour connaître la profondeur et les trajets
  - Pour rechercher une exposition de structures sous cutanées ( os / tendon / prothèse
- **Comment ?**
  - Cathéter / stylet / pince
  - Échographie
  - Fistulo scanner



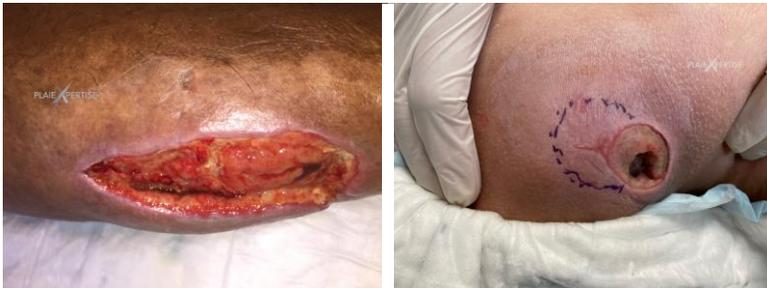

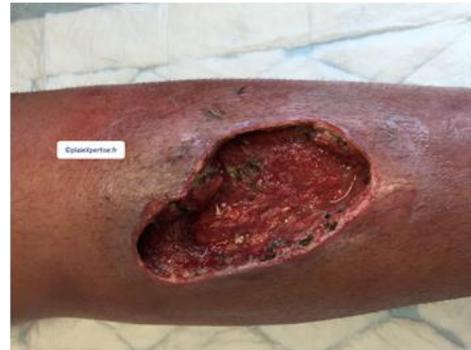

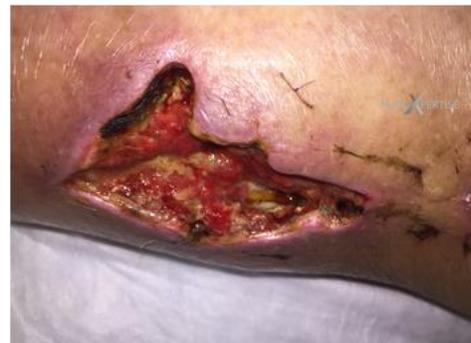

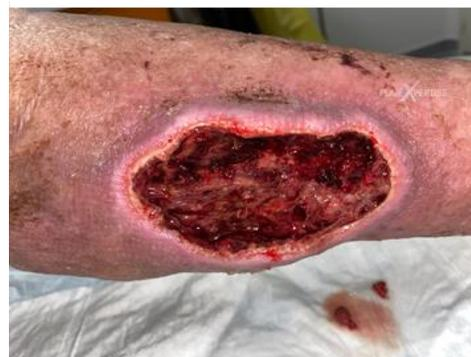

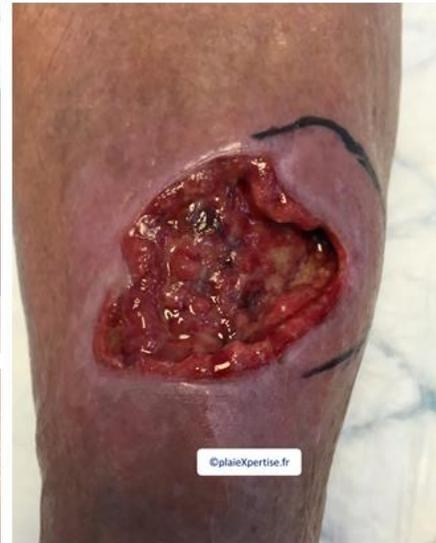

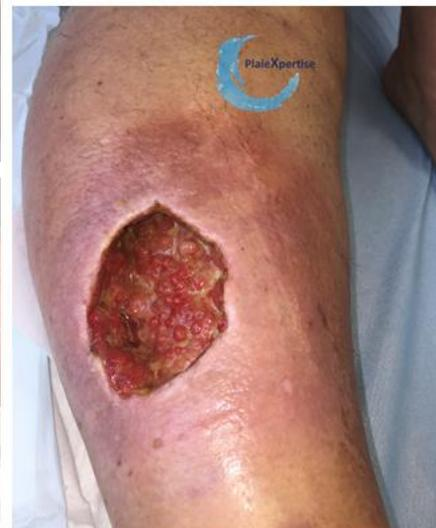

## Étiologies

- Hématome
- Absès
- Nécrose extensive
- Désunion de plaie post opératoire

## Risques

- Exposition de structures sous cutanée
  - Os / tendon / articulation
  - Vaisseaux
  - Prothèse
- Hémorragie

## Consignes générales de prise en charge

- **Evaluer la profondeur +++++++**
- **Méchage +++++**
- **Discuter systématiquement la TPN**
- **Soins locaux → voir fiche spécifique**