

Reconnaitre ...

- Zone violacée en périphérie de la plaie
- Extension variable de quelques mm à plusieurs cm
- Aspect parfois « marbré »
- Souvent post traumatique
- **Témoin d'une ischémie cutanée localisée**
 → risque d'évolution vers une nécrose

Étiologies à évoquer ...

- **Angiodermite nécrosante**
- **Calciphylaxie**
- Pyoderma gangrenosum

Risques ...

- Douleur
- Extension par pathergie
- → détersion mécanique contre-indiquée

Prise en charge ...

Ulcère avec liseré livédoïde



Détersion mécanique

Pansements humides

Dermocorticoïdes

Pansements à privilégier

Avis spécialisé

- Sur le liseré
- Décision médicale +++++
- Courte période

- Interface +++++
- Pansement secondaire
 - Alginate
 - Fibres HPA*
 - Super absorbant

- Étiologie précise ?
- Prise en charge ?
- Electrostimulation ?
- Greffe autologue ?

* HPA → Haut Pouvoir d'Absorption



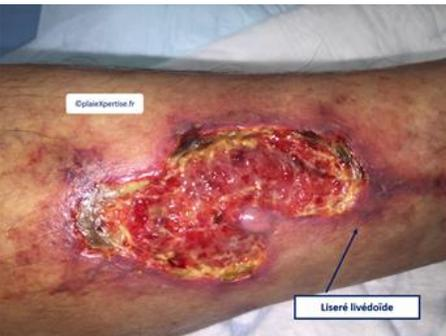

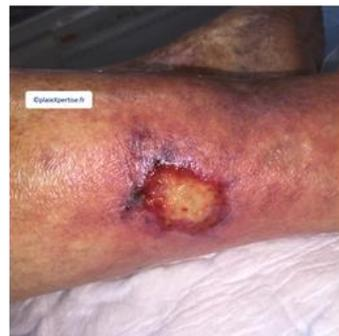

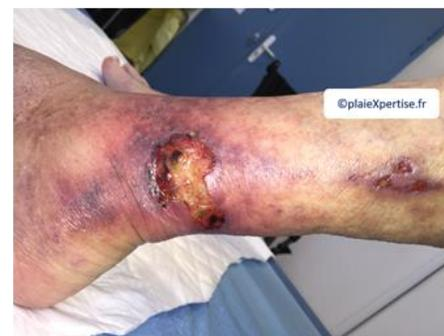

Examens complémentaires ...

- **Doppler artériel pour éliminer une ischémie**

