

# Hypodermite chronique

## Reconnaitre ...

- **Grosse jambe rouge chronique et non fébrile**
  - Œdème + érythème
  - Souvent bilatéral
- **Diagnostic différentiel**
  - Phlébite
  - Érysipèle → grosse jambe rouge aiguë fébrile

## Étiologies à évoquer ...

- **Insuffisance veineuse chronique**

## Risques ...

- Retard de cicatrisation
  - Derme scléreux pauvre en cellules et en vaisseaux
- Douleur
  - Spontanée
  - Et/ou induite par la détersion +++++



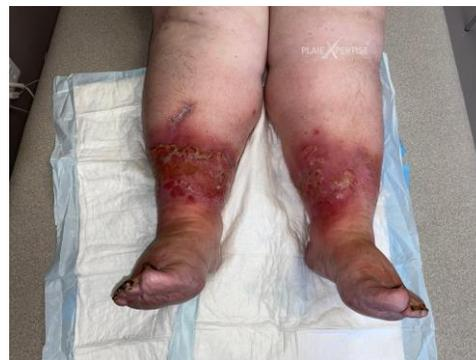

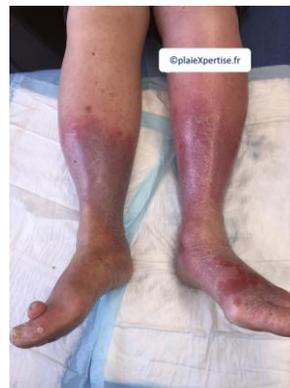

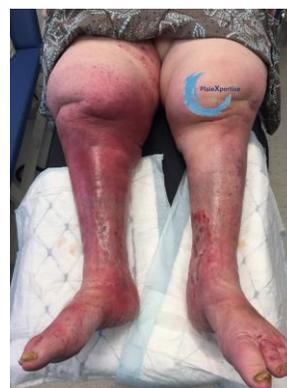

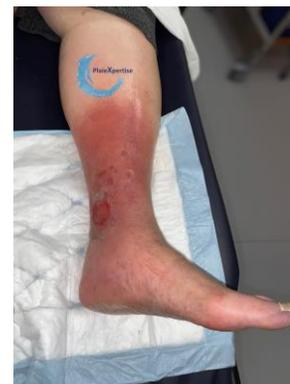

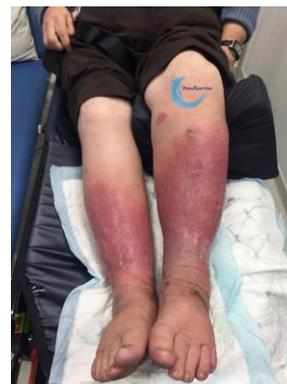

## Prise en charge ...

### Absence de plaie

- Crème émolliente tous les jours
- Prévention des traumatismes

### Ulcère sur lipodermatosclérose

- **Peau péri lésionnelle**
  - Crème émolliente tous les jours
- **Ulcère**
  - Détersion mécanique
  - Pansement humide
  - Eviter les pansements occlusifs et les adhésifs

Plaie 

→ SA\* ou Urgotul® + SA\*

Plaie 

→ Fibre HPA\*\* + Psmt américain

Plaie 

→ Interface ou fibre HPA\*\* + Psmt américain

### Compression ++++++

\* SA → Super absorbants

\*\* HPA → Haut Pouvoir d'Absorption