

## Contexte ...

- **Patient âgé**

## Reconnaitre ...

- Différents signes cliniques sur les zones exposées au soleil
  - Atrophie cutanée
  - Purpura par fragilité capillaire
  - Hématome superficiels
  - Pseudos cicatrices stellaires
  - Déchirure cutanée
  - Hématome disséquant

## Risques ...

- Déchirure cutanée
- Hématome disséquant
- Retard de cicatrisation



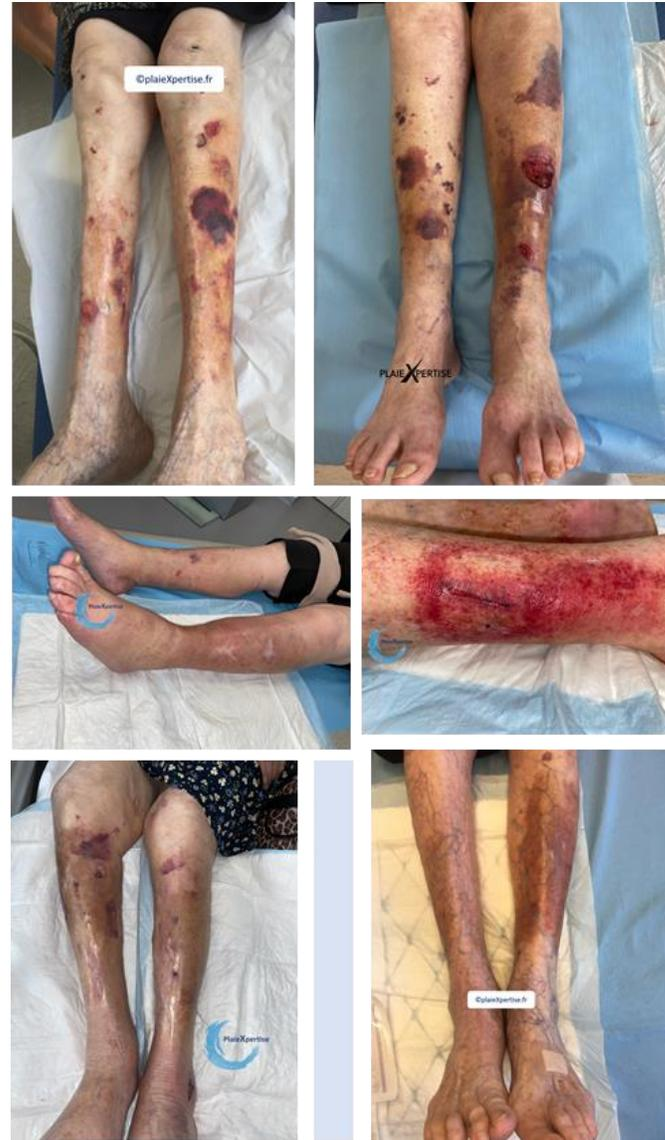

## Prise en charge ...

### Absence de plaie

- Crème émolliente tous les jours
- Prévention des traumatismes
- Pas de pansement adhésif

### Ulcère sur dermatoporose

- **Peau péri lésionnelle**
  - Crème émolliente tous les jours
- **Ulcère**
  - Détersion mécanique } ⚠
  - Pansement humide } ⚠
  - **Eviter les pansements occlusifs et / ou adhésifs**
  - **Privilégier les interfaces et les pansements siliconés**