

Terrain

- Maladie post thrombotique
 - thrombose veineuse profonde
 - Thrombose veineuse superficielle
 - embolie pulmonaire
- Thrombophilie
- Maladie variqueuse
- Chirurgie endoveineuse ou sclérose



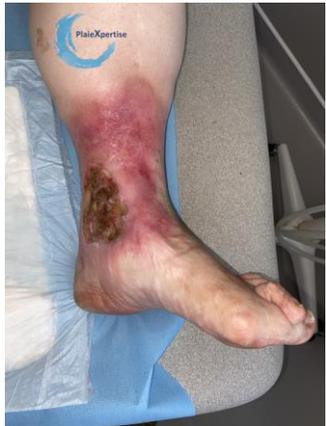

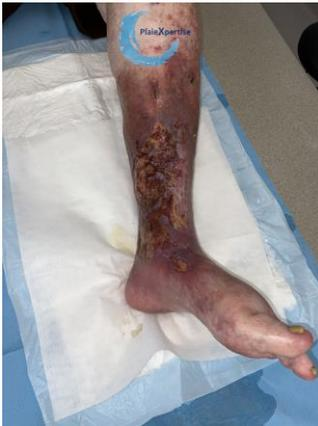

Examens complémentaires

- Échodoppler veineux

Diagnostic

Aspect de la plaie

- Péri malléolaire
- Superficielle
- Contours « géographique »
- Exposition osseuse possible
- Exposition tendineuse possible
- **Fond scléreux**
- Nécrose possible

Peau Péri Lésionnelle

- Œdème
- Dermite ocre
- Dermite de stase
- Atrophie blanche
- Lipodermatosclérose
- Hypodermite chronique

Douleur

- 70 à 90 %
- Douleur inflammatoire
- Douleur neuropathique

Prise en charge

Traitement spécifique ou étiologique

- Chirurgie endo-veineuse
- Echo-sclérose
- **Compression ++++++**

Traitement local

- Pansement selon le stade de la plaie
- Détersion mécanique autorisée
- Pansement humide autorisé

