

Ulcère du cou de pied

Face antérieure de cheville



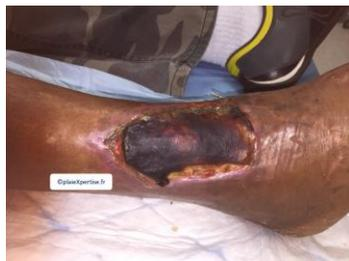

Rapports anatomiques à risque

• Tendons +++++



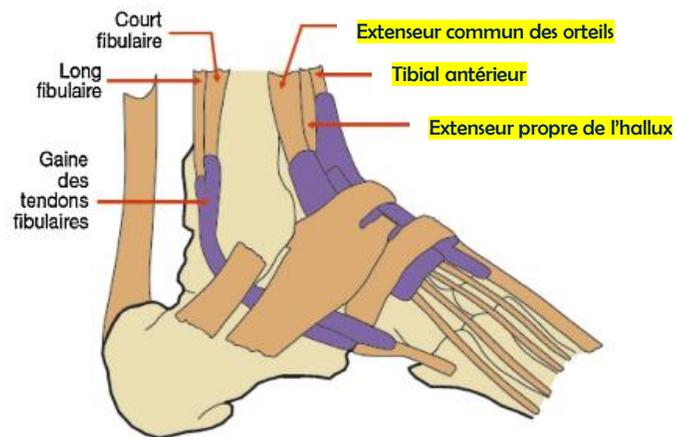

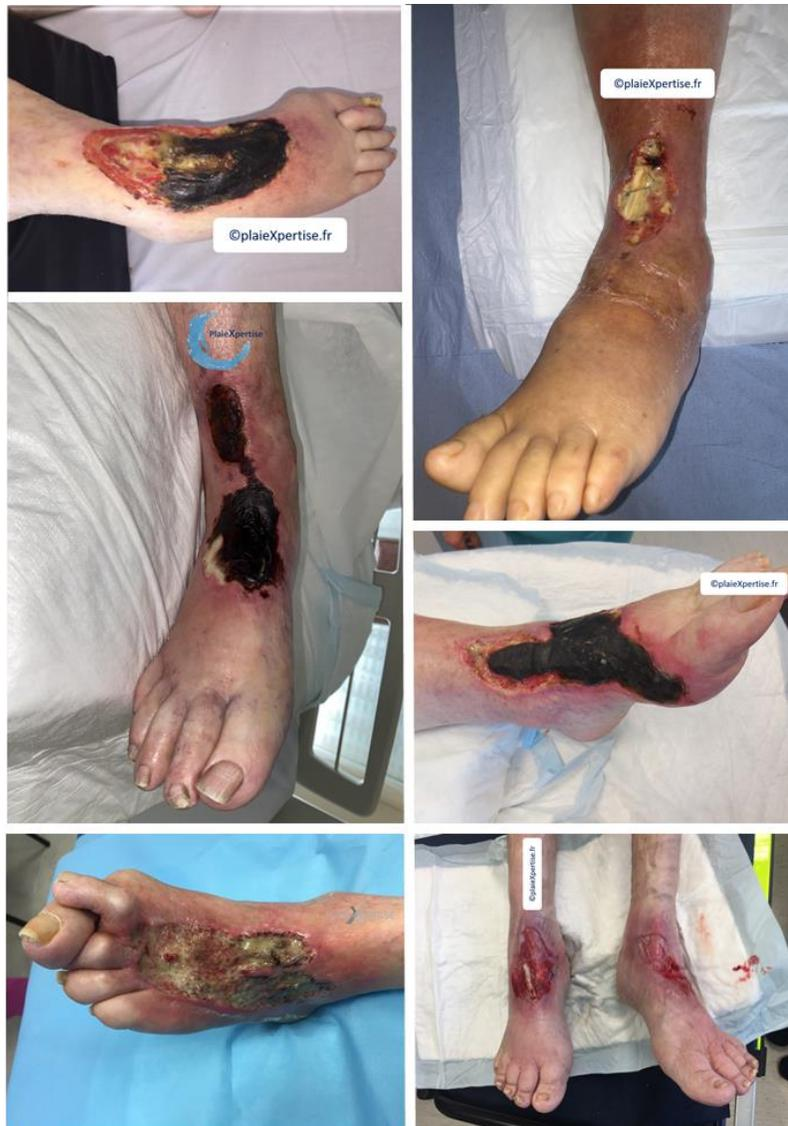

Étiologies

- Traumatismes (compression +++)
- Ischémie
- Angiodermite nécrosante

Risques

- Exposition des tendons
- Exposition osseuse
- Risque d'amputation

Consignes générales de prise en charge

- Immobilisation de l'articulation
- Avis spécialisé rapide
- Soins locaux → voir fiche spécifique