

# Ulcère de la région achilléenne

## Face postérieure de cheville



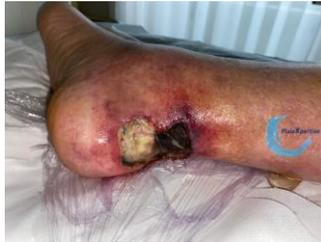

## Rapports anatomiques à risque

- Tendons achilléen +++++
- Calcanéum



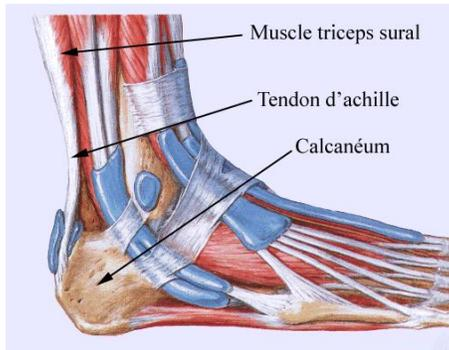

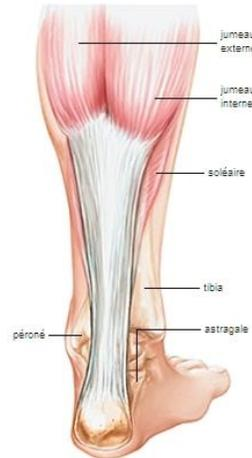

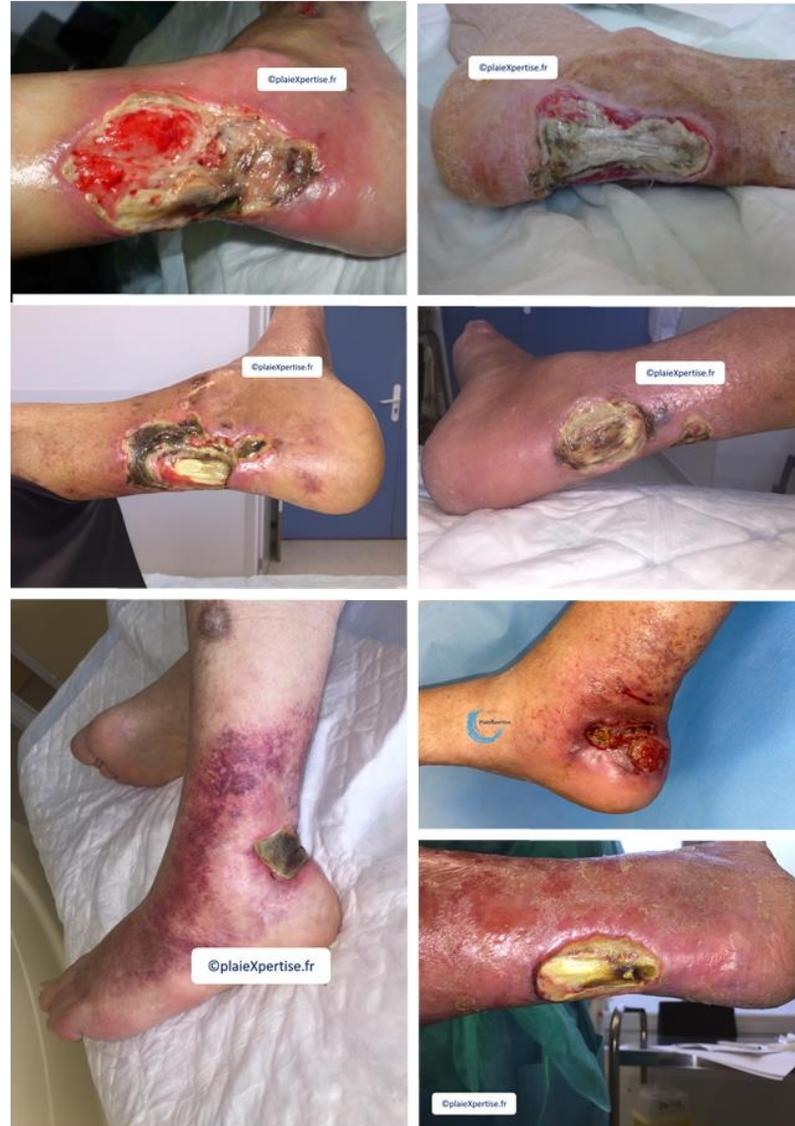

## Étiologies

- Traumatismes ( compression / chaussure)
- Ischémie
- Angiodermite nécrosante

## Risques

- Exposition du tendon d'Achille
- Exposition osseuse (ostéite d'insertion)
- Impotence fonctionnelle

## Consignes générales de prise en charge

- Immobilisation de l'articulation
- Avis spécialisé rapide
- Soins locaux → voir fiche spécifique