

# Abcès ( Complicant un ulcère de jambe )

## Aspect clinique ?

### Tuméfaction à proximité de l'ulcère

- ✓ Peau surélevée
- ✓ Signes inflammatoire ( érythème / chaleur)
- ✓ Tuméfaction molle +++++
- ✓ Aspect fluctuant ( sensation de présence de liquide )
- ✓ +/- zones nécrotiques
- ✓ Parfois fistulisation avec écoulement purulent



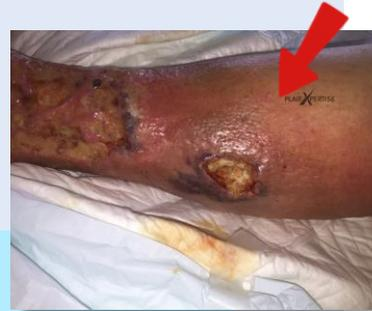

### Signes généraux

- ✓ Douleur ++++++
- ✓ Hyperthermie



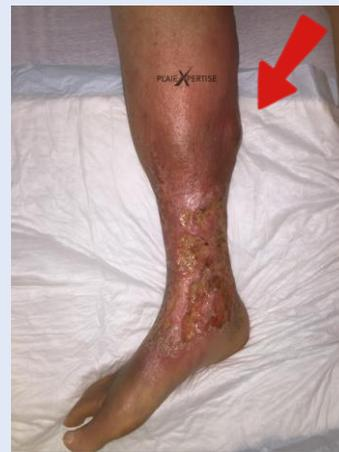

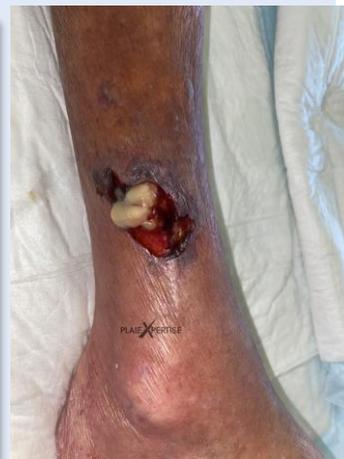

## Prise en charge



- Ne pas « bricoler » l'abcès
- Ne pas le « percer »
- Ne pas « presser » pour évacuer le pus

✓ Avis médical / spécialisé

✓ Rechercher des signes de gravité

✓ Mise à plat de l'abcès ++++++

✓ Prélèvement bactériologique  
▪ Aspiration à l'aiguille de pus

✓ Antibiothérapie  
▪ Amoxicilline + Ac. Clavulanique ou Pristinamycine

✓ Pansement

- Pas d'antiseptique +++++
- Irriguer / laver la cavité avec sérum
- Mécher avec
  - Sorbact ( tulle découpé en mèche)
  - Ou Alginate

