

Contexte ...

- **Insuffisance veineuse**

Reconnaitre ...

- Plages pigmentées
 - De brun clair à brun foncé
- Présence parfois
 - D'une note érythémateuse
 - D'éléments purpuriques

Risques ...

- Séquelles esthétiques
- Aucune gravité
- Témoin d'une insuffisance veineuse évoluée → Risque d'ulcère

Examens complémentaires ...

- **Doppler veineux** → discuter une chirurgie veineuse ou une écho sclérose



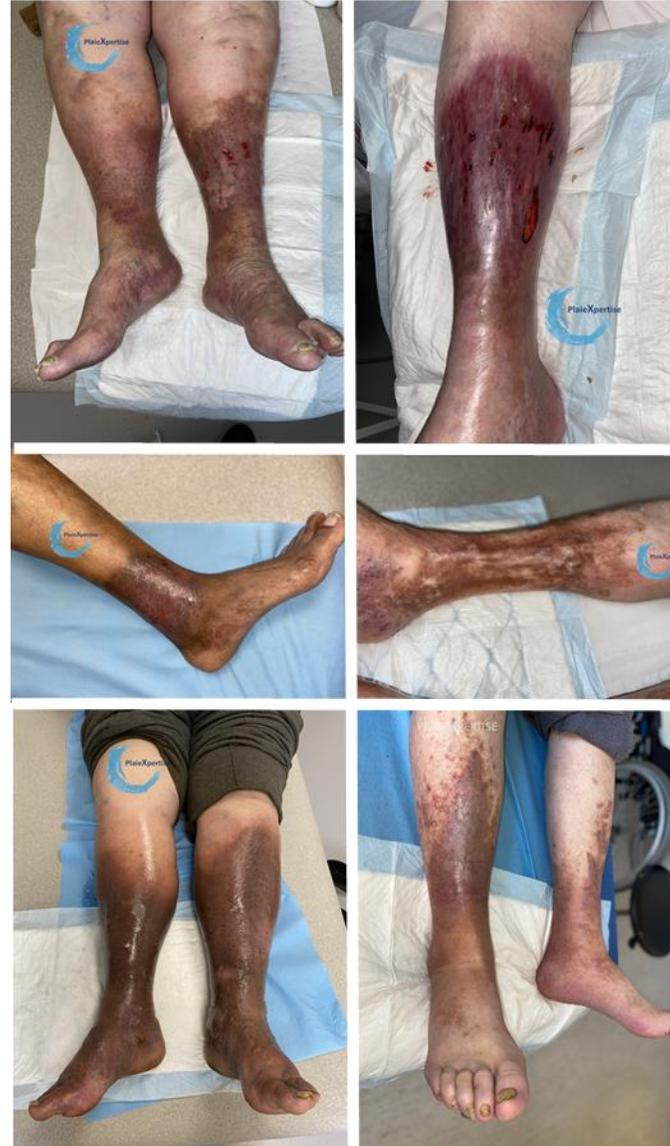

Prise en charge ...

Absence de plaie

- **Crème émolliente tous les jours**
- Prévention des traumatismes
- Pas de pansement adhésif
- Chaussettes ou bas de compression

Ulcère sur dermite ocre

- **Peau péri lésionnelle**
 - Crème émolliente tous les jours
- **Ulcère**
 - Rechercher systématiquement une artériopathie associée
 - Prise en charge selon le stade de la plaie
 - **Compression par bandes**
 - multi types et allongement court

Discuter le traitement de l'insuffisance veineuse

- Chirurgie endo-veineuse
- Echo-sclérose