

Ulcère avec tendon nécrotique humide

Étiologies (les + fréquentes)

- Plaie ischémique
- Angiodermite nécrosante
- Pyoderma gangrenosum
- Traumatisme

Risques

- Infection
 - Tendon exposé = tendon infecté
 - Ostéite d'insertion
 - Sepsis
- Impotence fonctionnelle

Avis spécialisé indispensable

Consignes générales

- Lavage eau + savon
- Prise en charge de la peau péri lésionnelle
- Obtenir l'antalgie
- **Immobiliser l'articulation**
- Vérifier la vaccination antitétanique

Détersion

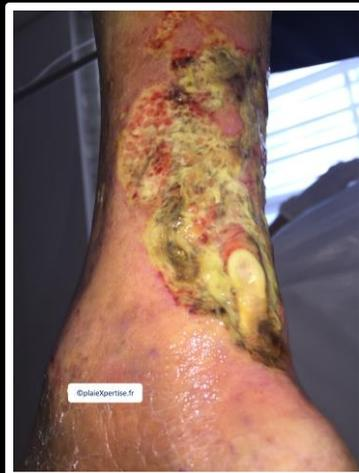

Détersion mécanique ⚠

- Détersion de surface uniquement
- « Peler » tangentiellement les fibres tendineuses nécrotiques
- Ne pas chercher à être excessif

Pansement humide à risque ⚠

- Humidité → risque infectieux
- À éviter +++++



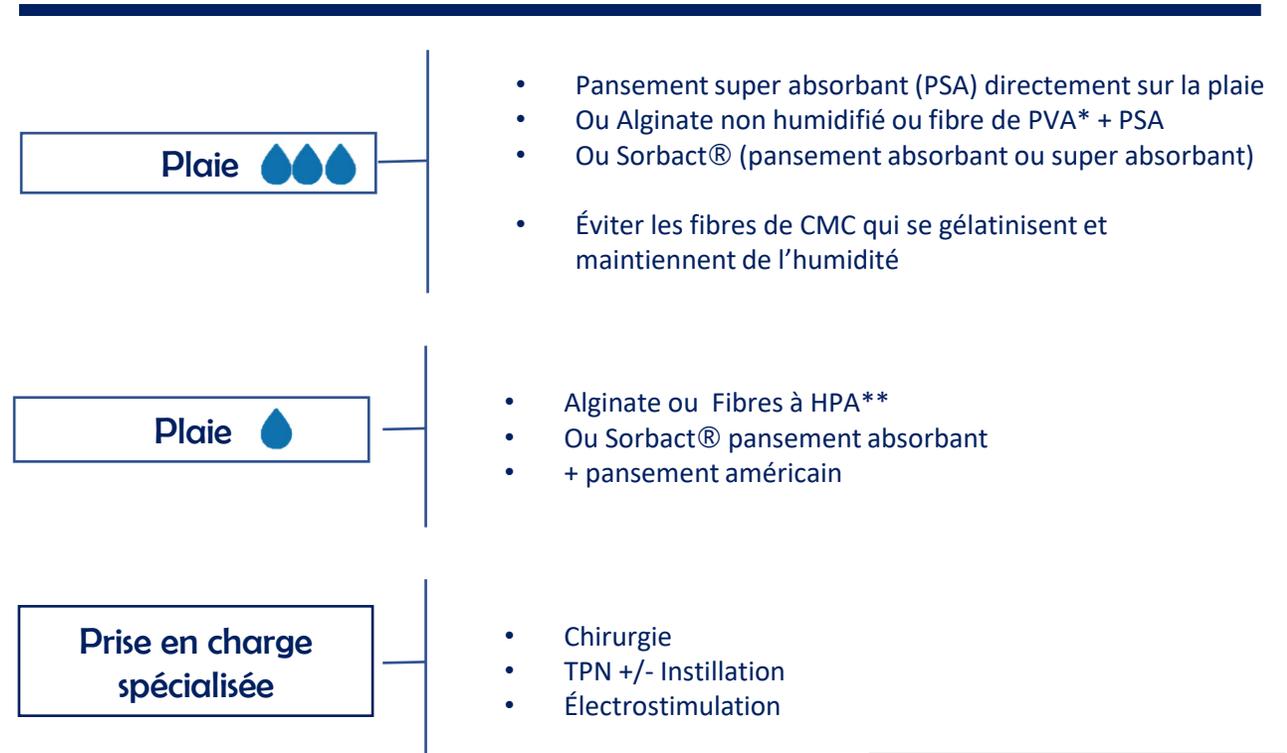

* PVA → Poly Vinyl Alcool (Exufiber®)
**HPA → Haut Pouvoir d'Absorption