

Ulcère de la crête tibiale

Étiologies

- Traumatismes (compression +++)
- Ischémie
- Angiodermite
- Ulcère tumoral
- Nécrobiose lipoïdique

Risques

- Exposition du tendon tibial antérieur
- Exposition osseuse
- Douleur et impotence fonctionnelle

Avis spécialisé recommandé

Consignes générales

- Lavage eau + savon
- Prise en charge de la peau péri lésionnelle
- Vérifier la vaccination anti-tétanique

Détersion



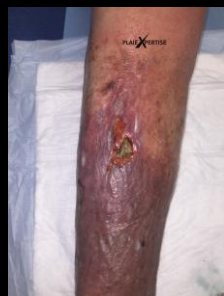

Détersion mécanique



Pansements humides



Pansements secs



Tendon nécrotique humide

Tendon nécrotique sec

Exposition osseuse

Plaie   

Plaie   

Plaie   

- Alginate
- Fibres HPA *
- Chirurgie ?
- TPN + instillation

- Sorbact hydrogel®
- Chirurgie ?
- TPN + instillation

- Sorbact tulle ou Sorbact hydrogel®
- Pansement américain ou PSA **
- Chirurgie ?
- TPN + instillation

- Alginate
- PSA**
- Si douleur: Urgotul + PSA**

- Fibres HPA *
- Pansement américain

- Scarification
- Détersion mécanique prudente
- Hydrogel / Sorbact hydrogel ®
- Pansement américain

Plaie bourgeonnante

* HPA → Haut Pouvoir d'Absorption
** PSA → Pansement Super Absorbant

Plaie  

Plaie  

- Alginate
- Pansement super absorbant (PSA)
- Si douleur: Urgotul + PSA **

- Fibres HPA *
- Pansement américain