

Ulcère par vascularite nécrosante

Définition

- Atteinte inflammatoire de la paroi vasculaire
- Évolution nécrosante → ulcération cutanée



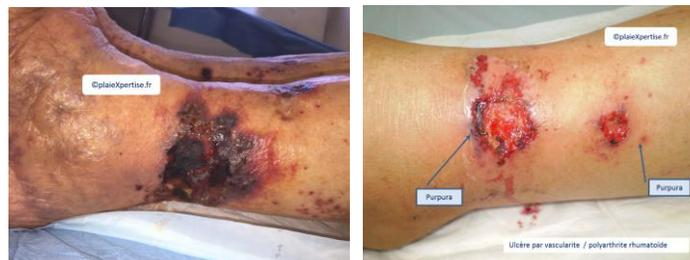

Penser à une vascularite....

- **Si présence de purpura en péri lésionnel +++**
 - Purpura souvent infiltré et nécrotique
- **Présence d'autres signes cutanés**
 - Nodules
 - Livédo
- **Contexte clinique**
 - Hémopathie
 - Rhumatisme inflammatoire
 - Infection
 - Pathologie auto immune
 - Prise médicamenteuse



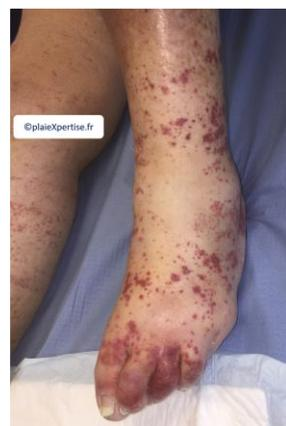

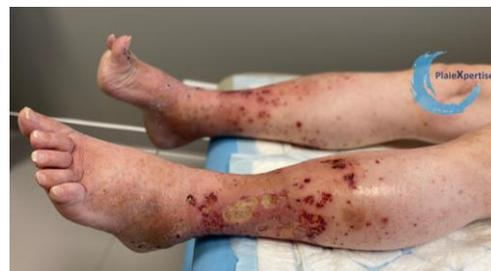

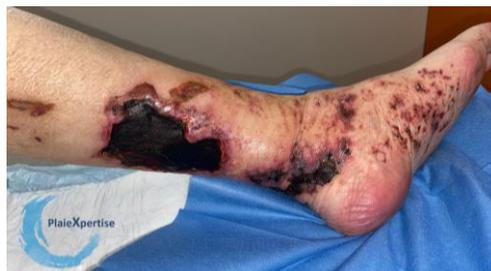

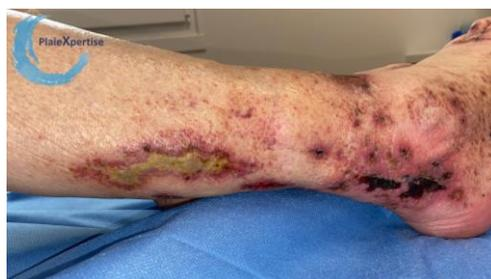

Avis spécialisé indispensable

- **Devant des lésions de purpura en périphérie d'un ulcère de jambe**
- En cas de suspicion de vascularite
- Objectifs
 - Confirmer le diagnostic → **Biopsie cutanée avec immunofluorescence**
 - Bilan d'extension
 - Enquête étiologique
 - Traitement adapté

Prise en charge

Détersion mécanique



- Risque d'aggravation

Pansements humides



- Risque d'aggravation

Prise en charge spécifique



- **Dermocorticoïdes** (sur avis médical)



Plaie 

- Urgotul®
- + pansement super absorbant

Plaie 

- Interface + Pansement américain
- Ou Hydrocellulaire siliconé

Risques

- Atteinte extra cutanée (rénale ++)
- Extension

