

Reconnaitre

- Diagnostic facile → **couleur verte en surface**
- Différents aspects →   ou 

Etiologie

- Présence de *Pseudomonas aeruginosa* sur la plaie
- Le pigment vert est lié à la **pyodervidine** et à la **pyocyanine** produit par *Pseudomonas*

Couleur vert = critère d'infection

Autres critères d'infection locale

- Érythème
- Chaleur locale
- Œdème
- Douleur (majoration ou apparition)
- Majoration des exsudats
- Odeur
- Extension de la plaie
- Couleur du tissu de granulation → verte ou violine



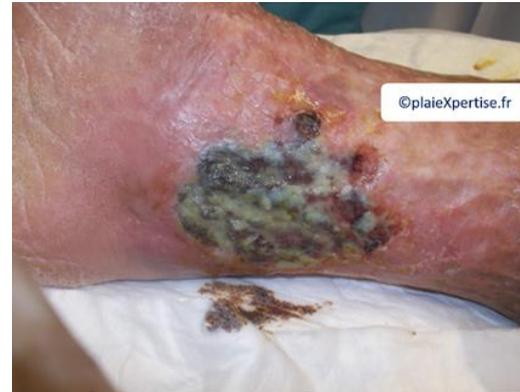

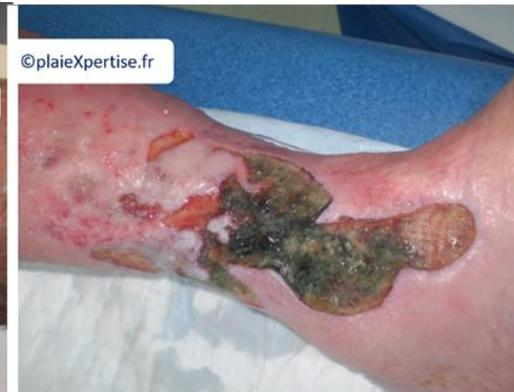

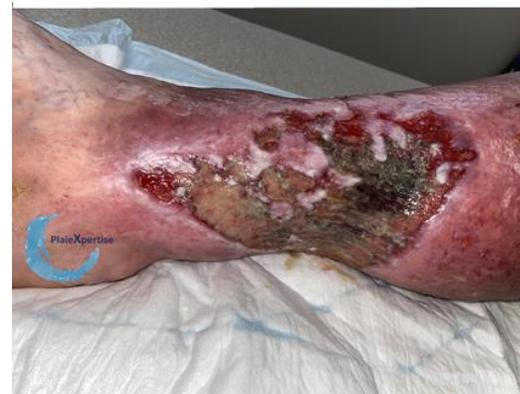

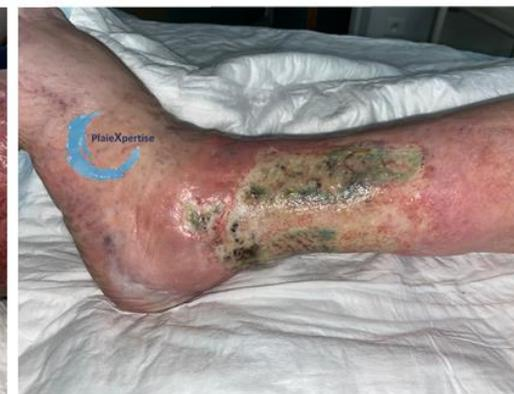

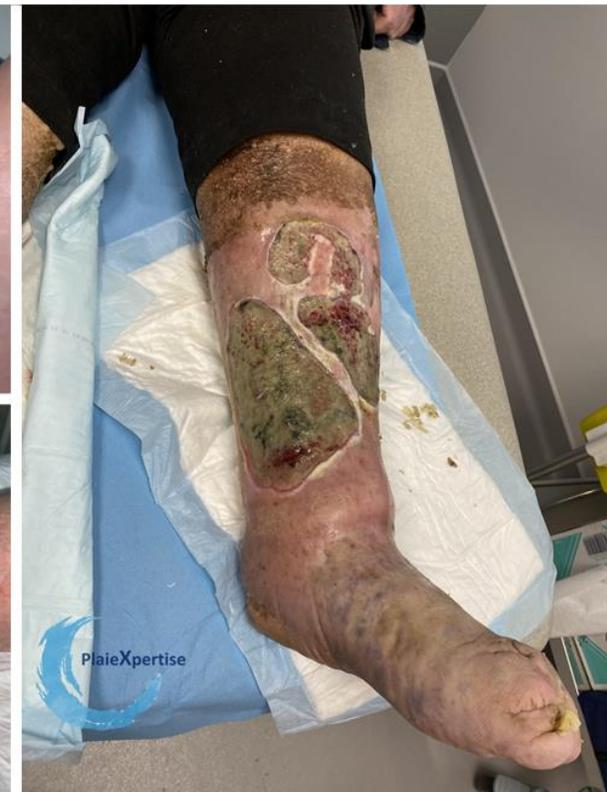

Prise en charge

- **Lutter contre les facteurs favorisants**
 - Œdème
 - Ischémie
 - Dénutrition

- **Soins quotidiens**
- **Pansements secs et absorbant**
 - Alginate ou Fibres HPA *
 - PSA **
 - Sorbact ®
- **Compression adaptée et efficace**

* HPA → Haut Pouvoir d'Absorption
** PSA → Pansement Super Absorbant