

Ulcère malléolaire externe

Face externe de la cheville



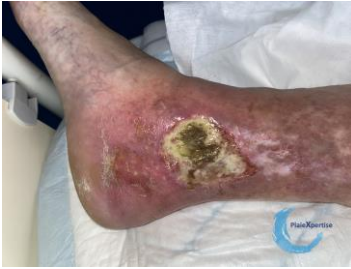

Rapports anatomiques à risque

- Os → malléole fibulaire (externe)
- Tendon (rétro malléolaire)
 - Long et court fibulaire



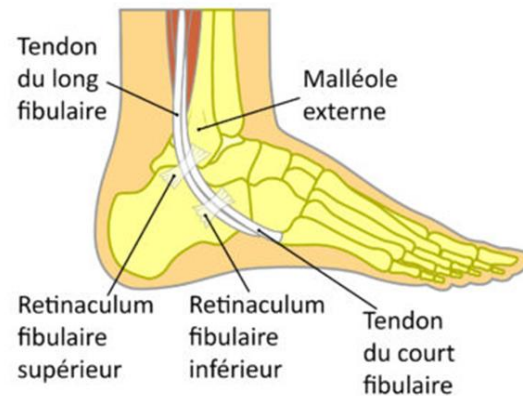

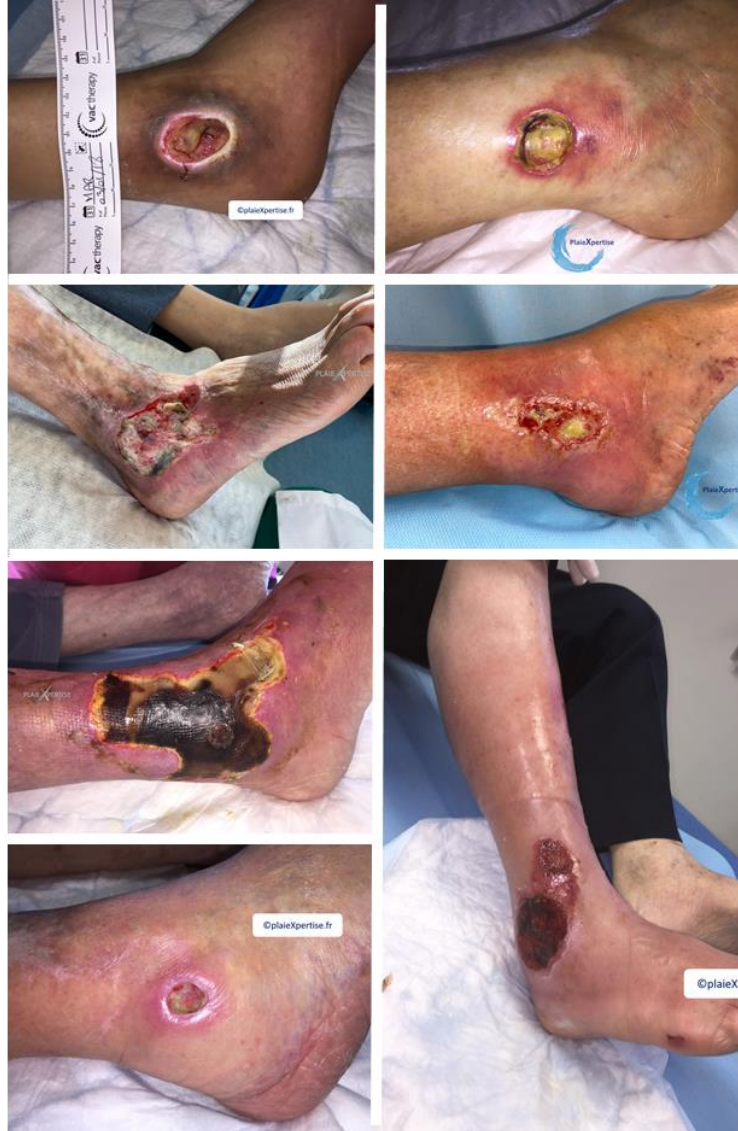

Étiologies

- Insuffisance veineuse
- Artériopathie
- Angiodermite nécrosante
- Traumatisme (hyper appui +++)
- Hydréa®
- Drépanocytose

Risques

- Exposition osseuse → ostéite
- Exposition des tendon
- Impotence fonctionnelle

Consignes générales de prise en charge

- Recherche d'un contact osseux ++++
- Mise en décharge de la malléole
- Immobiliser l'articulation
- Soins locaux → voir fiche spécifique