

# Ulcère du cou de pied

## Étiologies

- Traumatismes ( compression +++)
- Ischémie
- Angiodermite nécrosante

## Risques

- Exposition des tendons
- Exposition osseuse
- Risque d'amputation

## Avis spécialisé recommandé

## Consignes générales

- Lavage eau + savon
- Prise en charge de la peau péri lésionnelle
- Vérifier la vaccination anti-tétanique
- **Immobilisation de l'articulation**

## Détersion



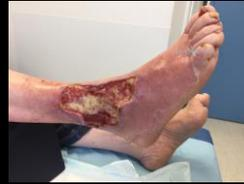

Détersion mécanique ⚠

Pansements humides ⚠

Pansements secs 👍

Tendon nécrotique humide

Tendon nécrotique sec

Plaie [noir] [jaune] [bleu] [bleu]

Plaie [noir] [jaune] [bleu]

Plaie [noir] [jaune] [bleu] [bleu]

- Alginate
- Fibres HPA \*
- Chirurgie ?
- TPN + instillation

- Sorbact hydrogel ®
- Chirurgie ?
- TPN + instillation

- Alginate
- PSA\*\*
- Si douleur: Urgotul® + PSA\*\*

- Fibres HPA \*
- Pansement américain

- Scarification
- Détersion mécanique prudente
- Hydrogel / Sorbact hydrogel ®
- Pansement américain

## Plaie bourgeonnante

Plaie [rouge] [bleu] [bleu]

Plaie [rouge] [bleu] [bleu]

- Alginate
- PSA\*\*
- Si douleur: Urgotul® + PSA\*\*

- Fibres HPA \*
- Pansement américain