## De quoi s'agit-il ?

- Fine bande de tissu de granulation (rouge) autour d'une zone de nécrose
- Limite entre la peau saine et la nécrose
- Correspond à une rétraction de la nécrose



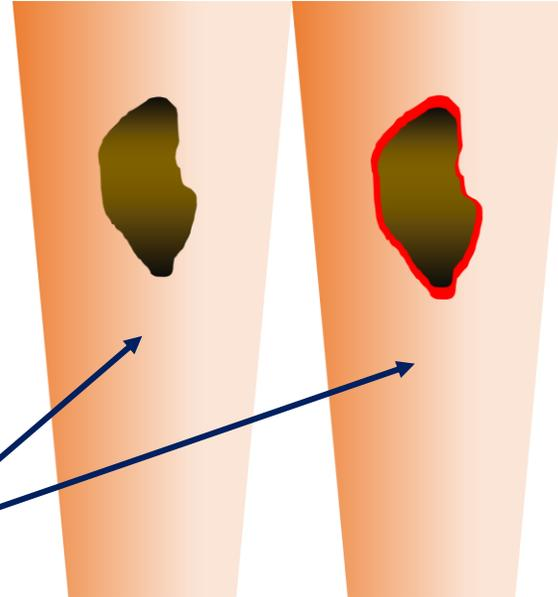

Nécrose sans et avec liseré d'élimination



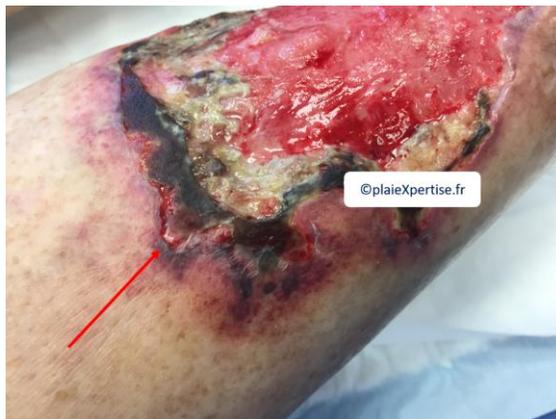

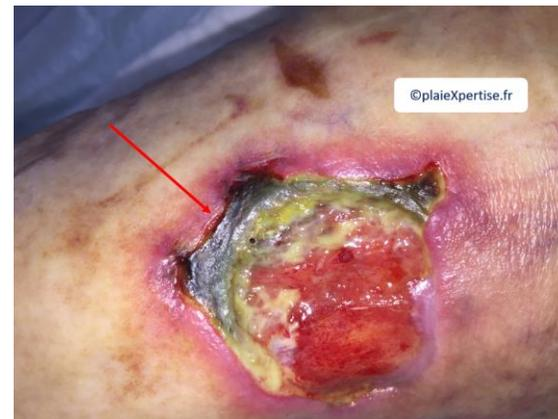

## Prise en charge

Lavage eau + savon

### Peau Péri Lésionnelle

- Crème émolliente

### Isoler progressivement le liseré d'élimination

- Le soulever délicatement avec une pince à échardes
- Le soulever progressivement du tissu de granulation
- Découper les bords soulevés
- Possibilité de sacrifier la plaque de nécrose sèche pour faciliter sa rétraction

Evitez les pansements humides → pansements sec +++++

- Alginate
- Fibres à Haut Pouvoir d'Absorption

Vérifier la vaccination antitétanique