

Localisation des ulcères de jambe (vue globale)

Malléole

Étiologie

- Veineux
- Mixte
- Non veineux

Non malléolaire

- **Toujours chercher une étiologie non veineuse** (même s'il existe une insuffisance veineuse !)



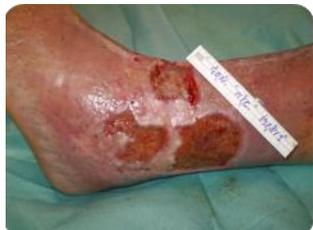

U. « veineux pur »



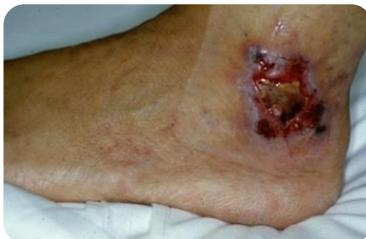

Angiodermite nécrosante



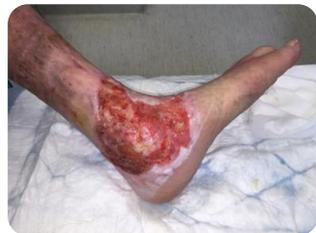

U. artério-veineux



Repérer les localisations
à haut risque anatomique



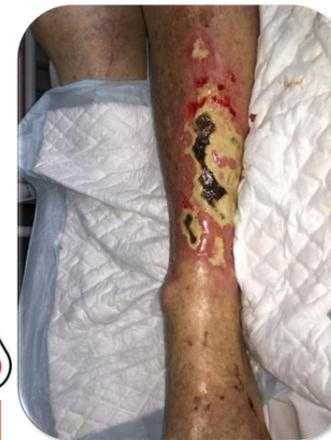

Crête tibiale



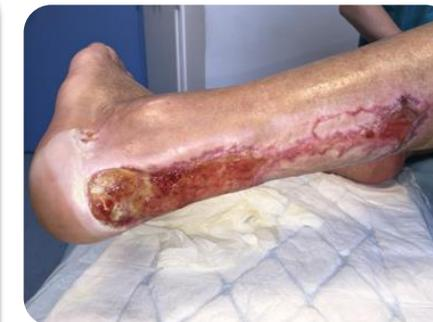

Région achilléenne



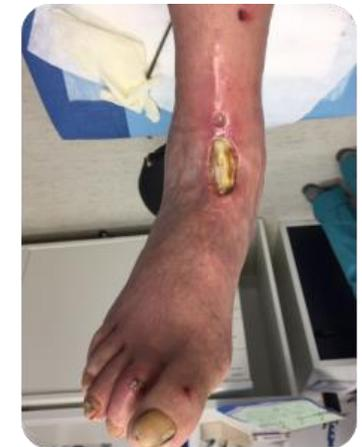

Cou de pied

Risques → exposition osseuse et/ou tendineuse