

Pyoderma gangrenosum

Terrain

- **Traumatisme initial → pathergie**
- **Co-morbidités**
 - Rhumatisme inflammatoire
 - Maladies intestinales chroniques
 - Hémopathies
 - Cancer évolutif
 - Maladies auto immunes)



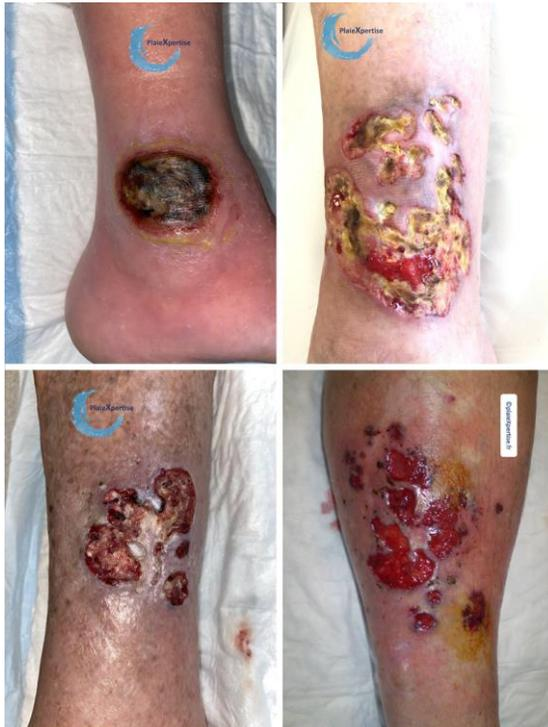

Diagnostic

Aspect des plaies

- **Pustules** initiales
- Ulcère unique ou multiples
- Extension centrifuge
- Forme superficielle, végétante ou cribiformes
- **Berges décollées avec micro abcès**

Peau Péri Lésionnelle

- Pustules (inconstantes)

Douleur

- Quasi constante

Examens complémentaires

- **Avis spécialisé souhaitable**
 - Affirmer le diagnostic
 - Éliminer d'autres étiologies
 - Rechercher des pathologies associées



Prise en charge

Traitement spécifique ou étiologique

- Corticothérapie générale ou immunosuppresseur
- Traitement des pathologies associées

Traitement local

- **Contre-indications**
 - DéterSION mécanique → aggravation par pathergie
 - Pansement humide
- **Dermocorticoïdes**
- **Pansement non adhérent et absorbant**

Plaie 

- Interface (Urgotul / Mepitel One / Adaptic Touch)
- Pansement super absorbant

Plaie 

- Interface + pansement américain
- Hydrocellulaire siliconé